



Grade :9

YAMAN ASFARI



تاسع سوريا 2025

- ملفات لشرح كامل المنهاج
- الإجابة على كافة الاستفسارات
- أتمتات متنوعة وملاحظات
- متابعة حتى يوم الامتحان

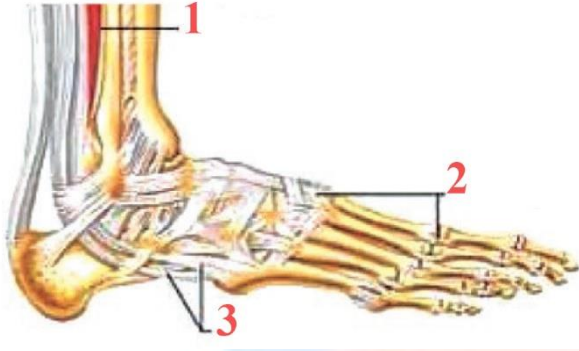

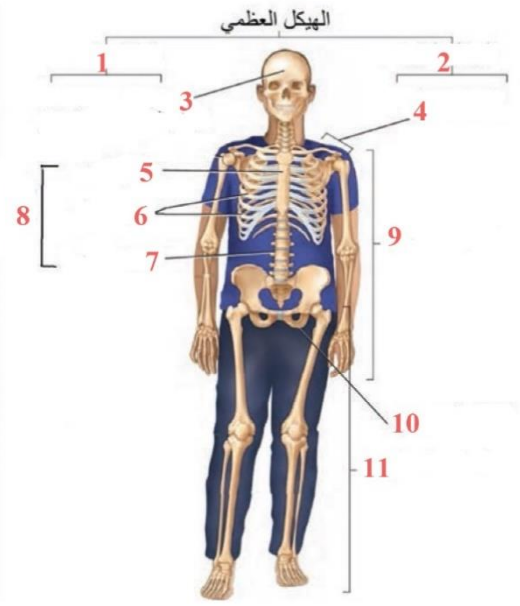

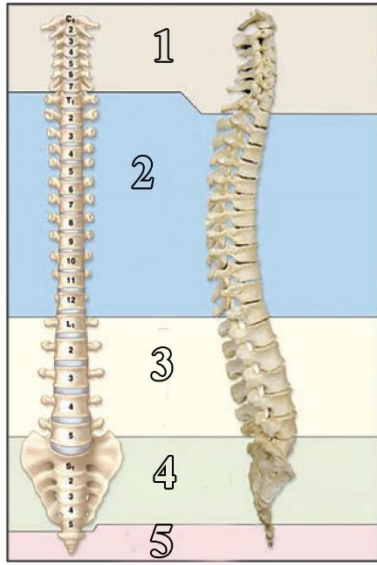

وجه أمامي
وجه جانبي
العمود الفقري



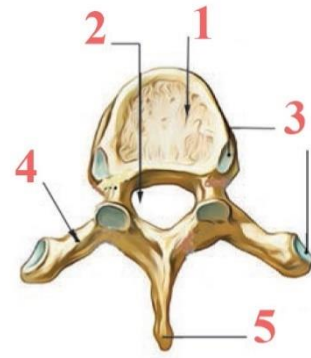

بنية الفقرة



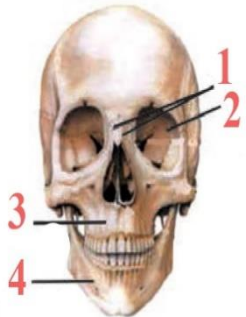

عظام الوجه



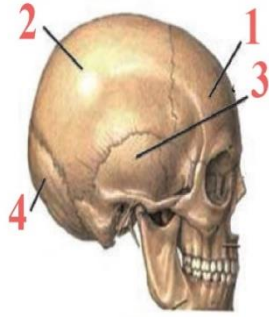

عظام الجمجمة



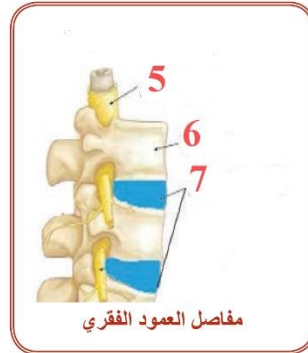

مفاصل العمود الفقري



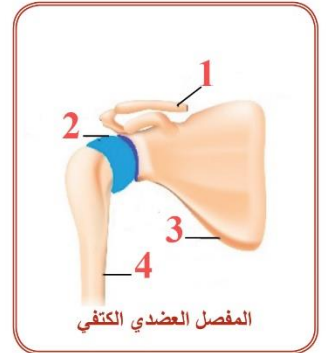

المفصل العضدي الكتفي



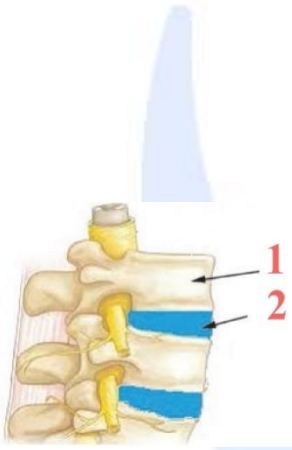

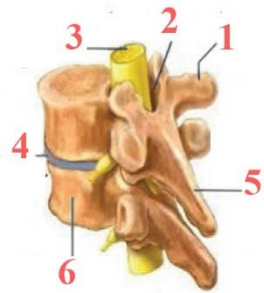

القناة الفقرية



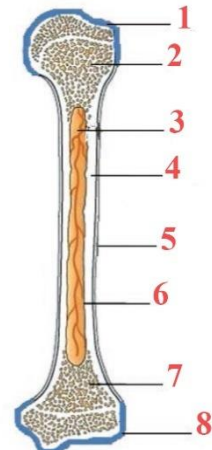

بنية العظم الطويل



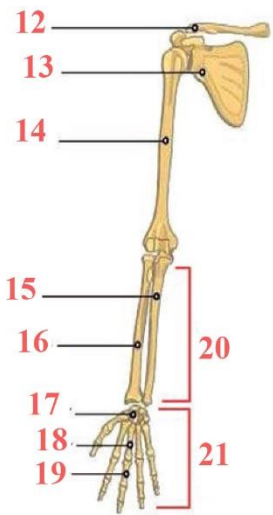

عظام الطرف العلوي



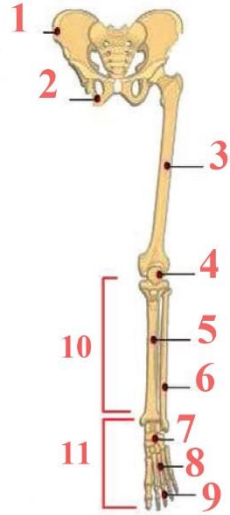

عظام الطرف السفلي



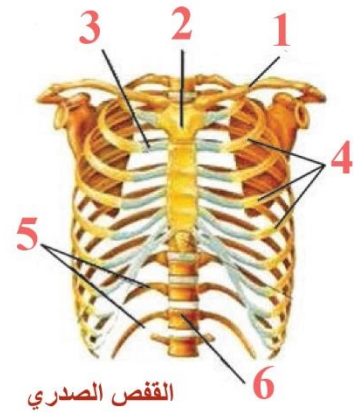

القفص الصدري



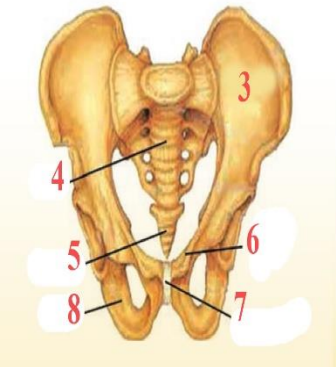

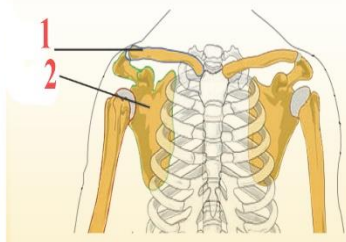

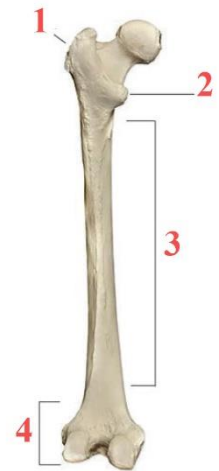

العظم الطويل



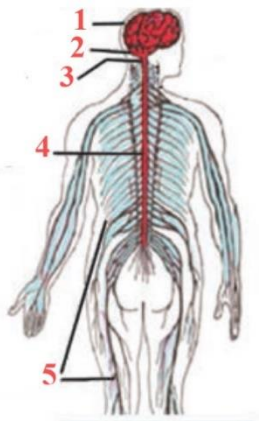

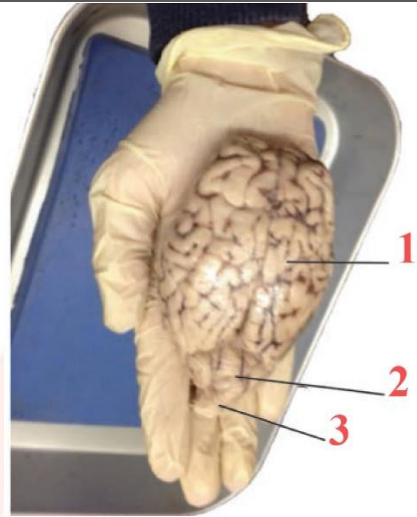

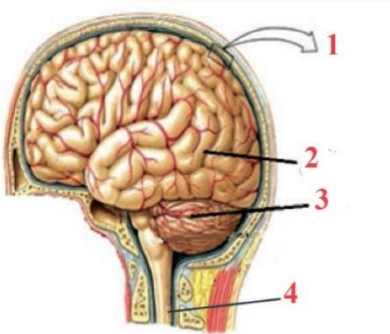

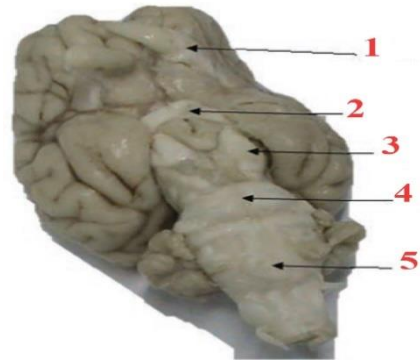

الوجه السفلي للدماغ



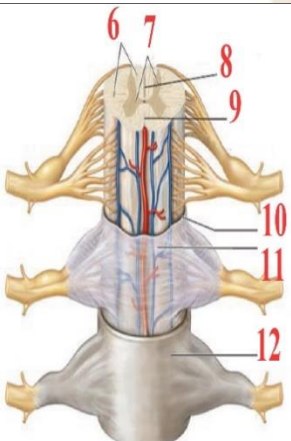

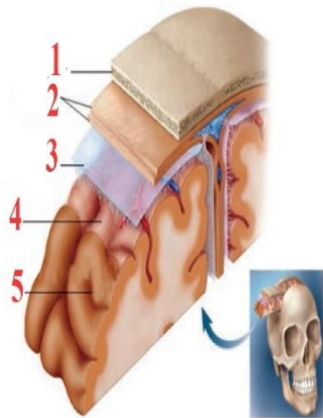

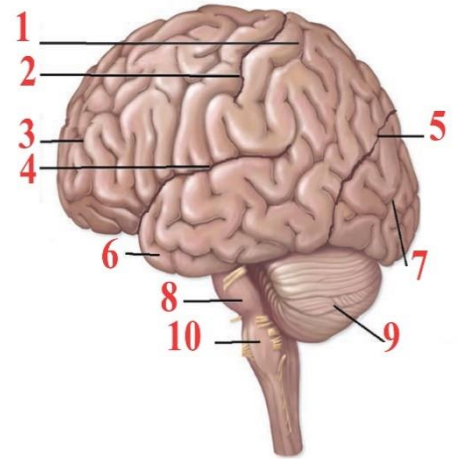

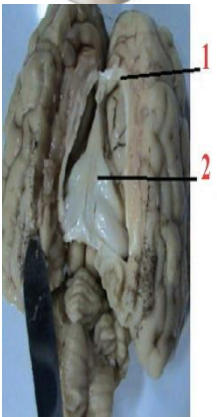

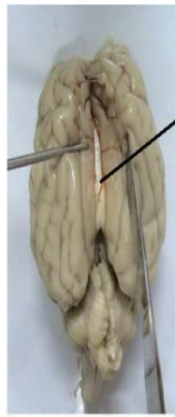

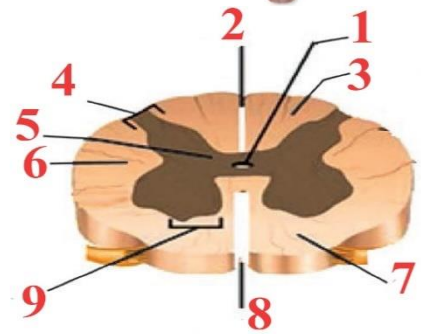

مقطع عرضي في النخاع الشوكي



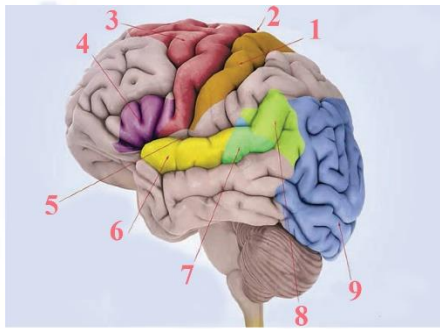

البيجات الحسية والمحركة في نصف الكرة المخية الأيسر



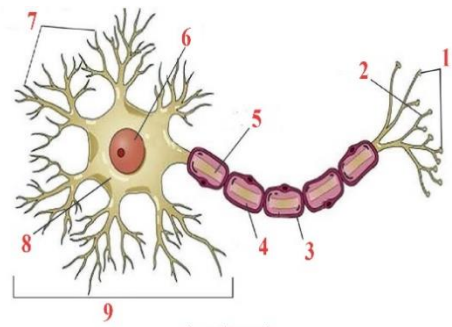

أقسام الخلية العصبية



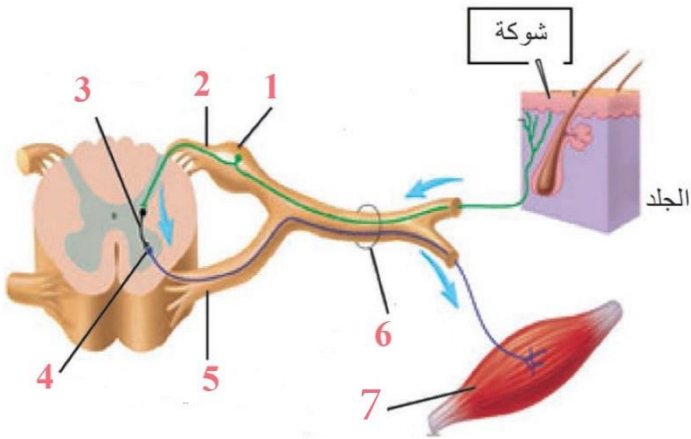

الفعل المنعكس الشوكي



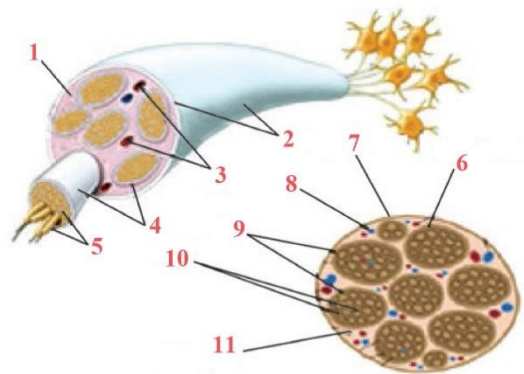

مقطع عرضي في العصب



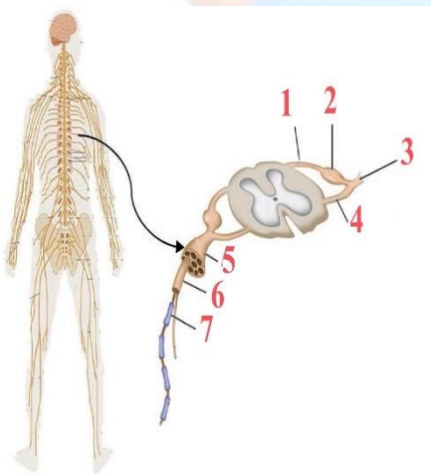

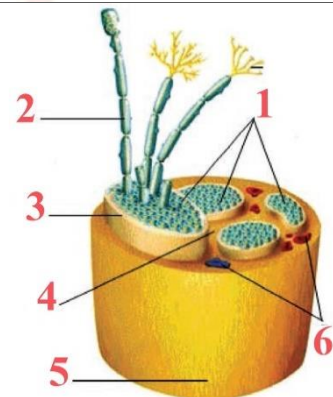

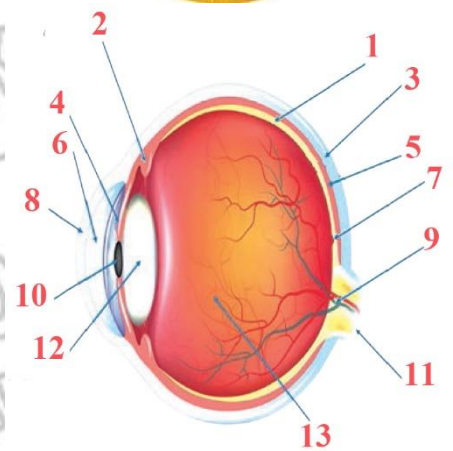

كرة العين



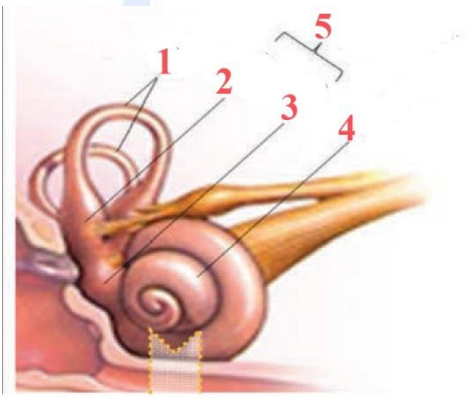

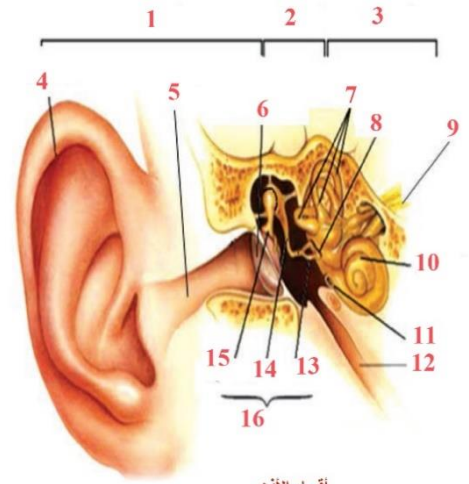

أقسام الأذن



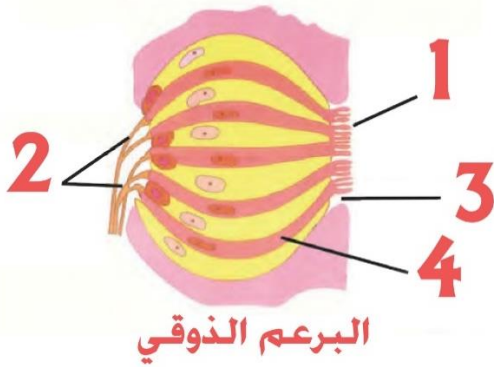

البرعم الذوقي



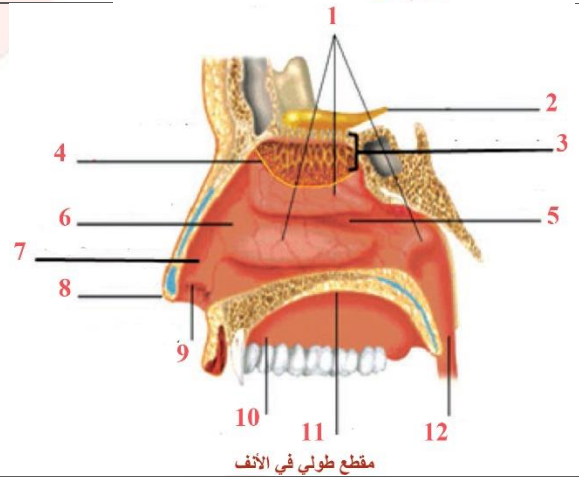

مقطع طولي في الأنف



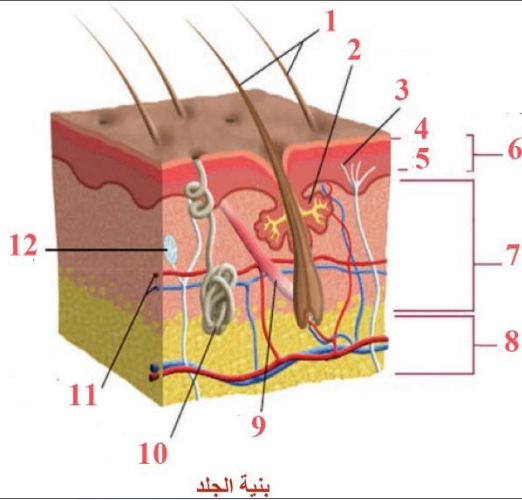

بنية الجلد



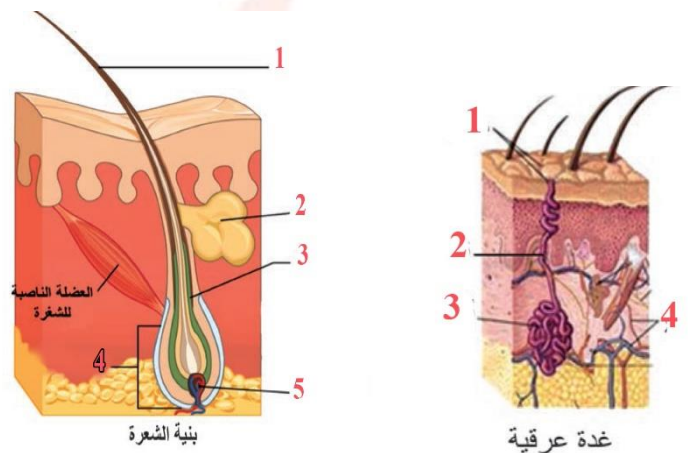

بنية الشعرة



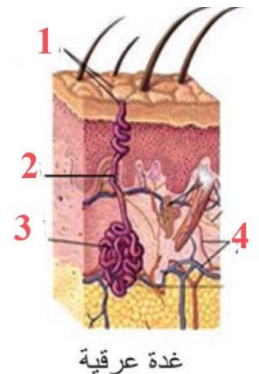

غدة عرقية



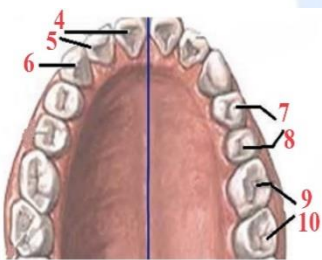

الأسنان الدائمة في الفك العلوي



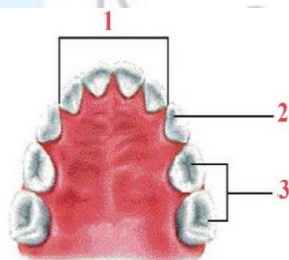

الأسنان اللبنية في الفك العلوي



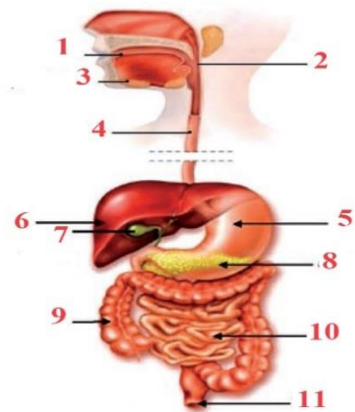

الجهاز الهضمي عند الإنسان



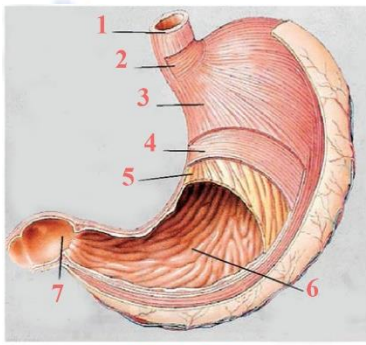

المعدة وعضلاتها



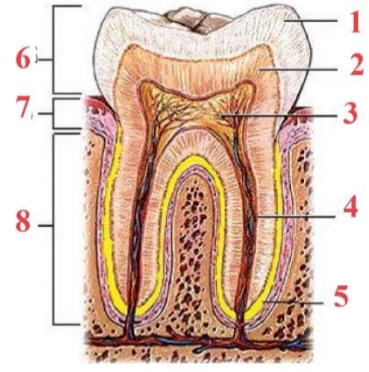

مقطع طولي في السن



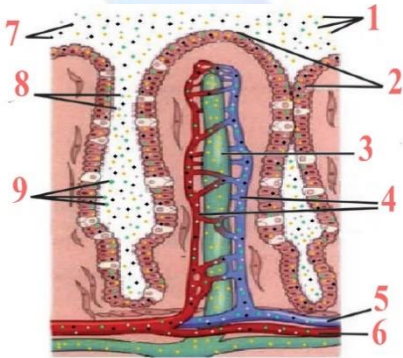

الامتصاص في الزغابة المعوية



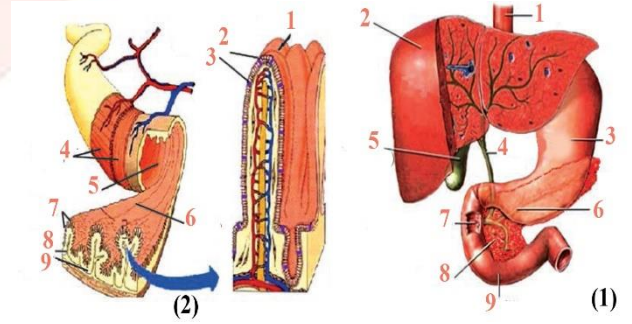

(1)



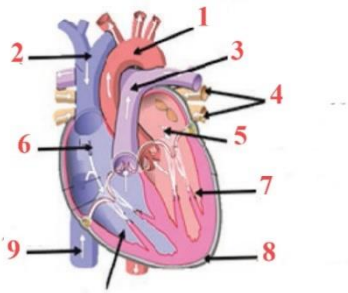

شكل تخطيطي لمقطع طولي في القلب

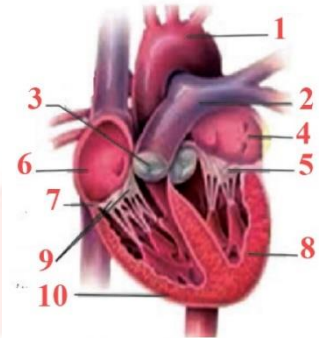

مقطع طولي في عضلة القلب

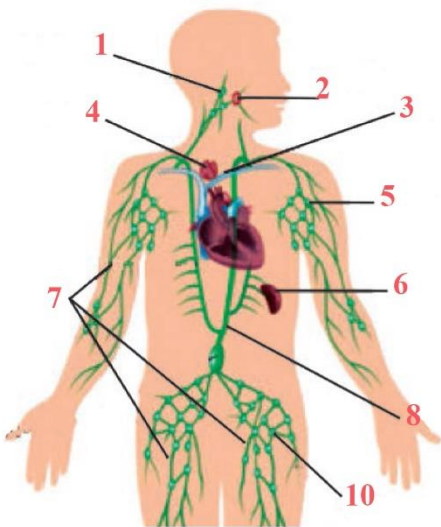

الجهاز البلغمي

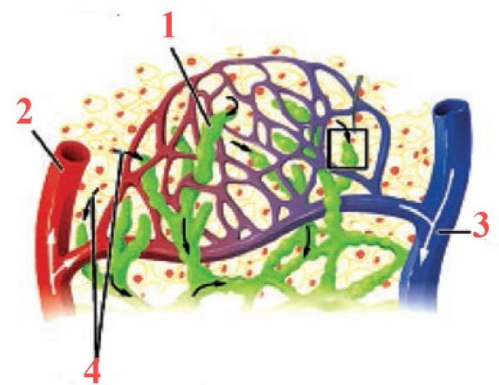

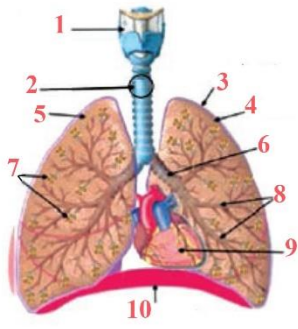

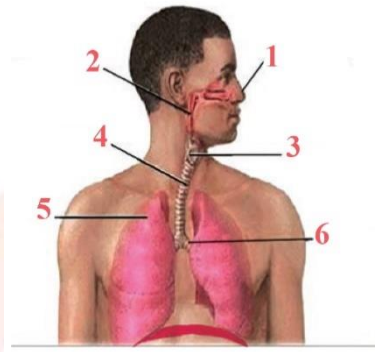

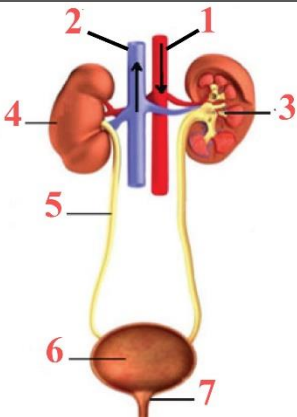

الجهاز البولي لدى الإنسان



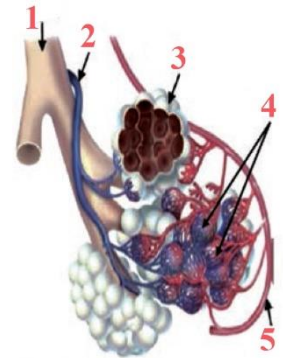

الحويصلات الرئوية



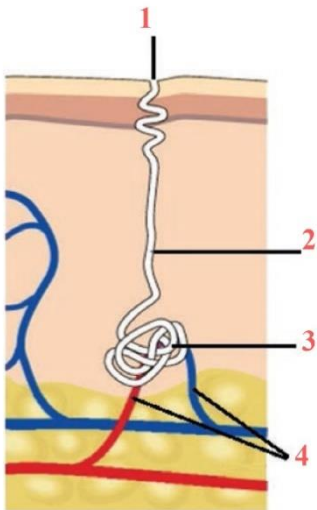

الغدة العرقية



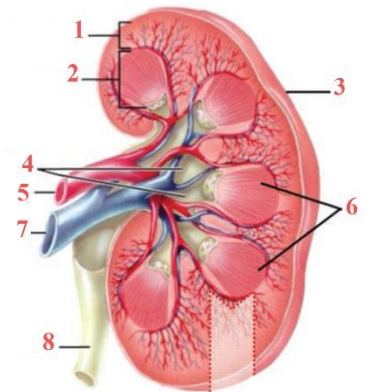

مقطع طولي في الكلية

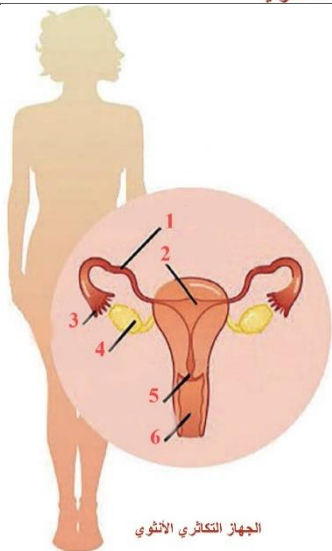

الجهاز التناسلي الأنثوي

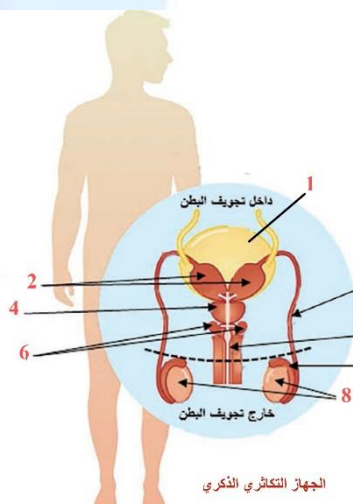

الجهاز التناسلي الذكري

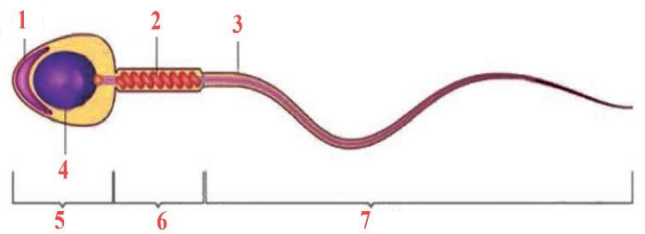

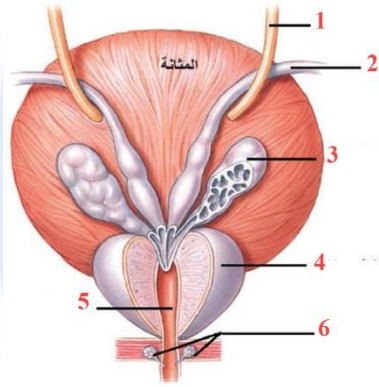

الغدة الملحقة بجهاز التناسل الذكري



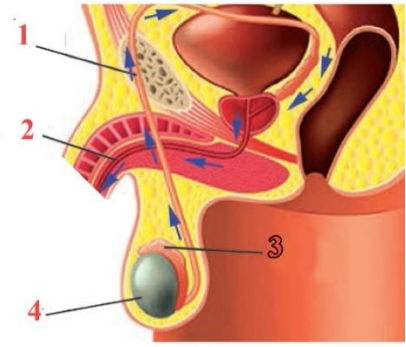

الأقنية الناقلة للقطاف



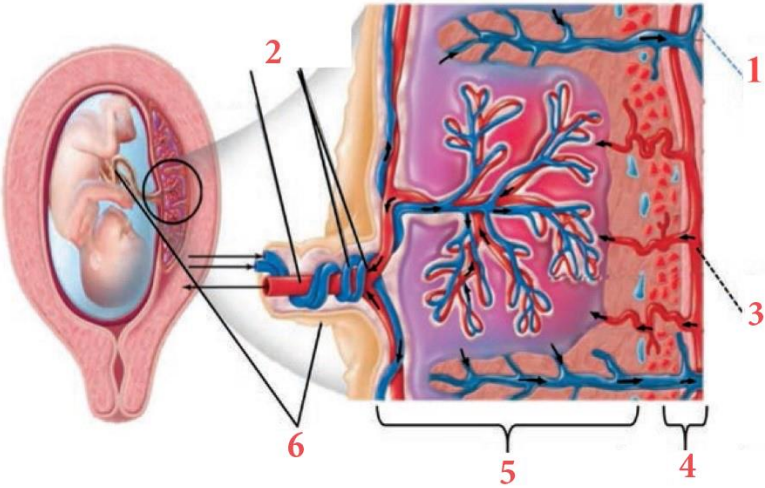

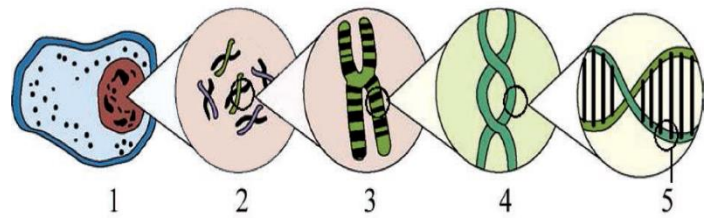

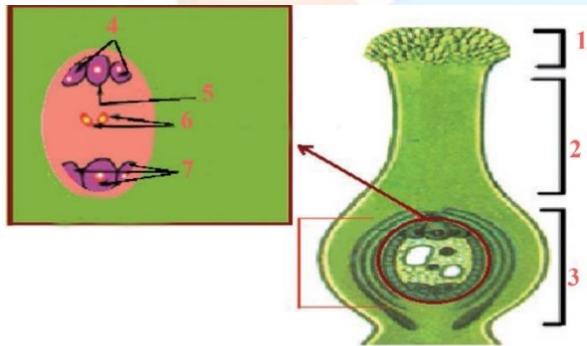

الجهاز التناسلي الأنثوي

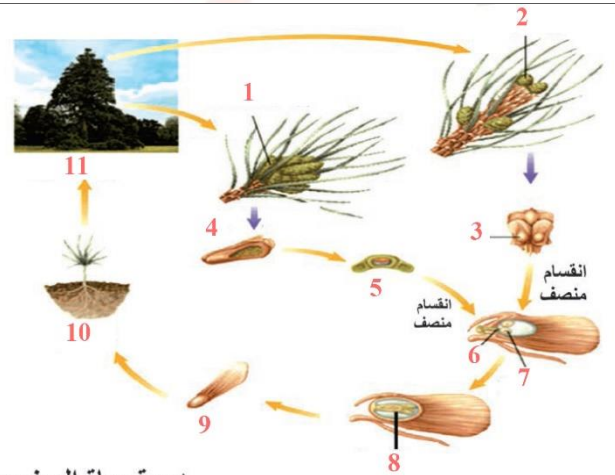

دورة حياة الصنوبر



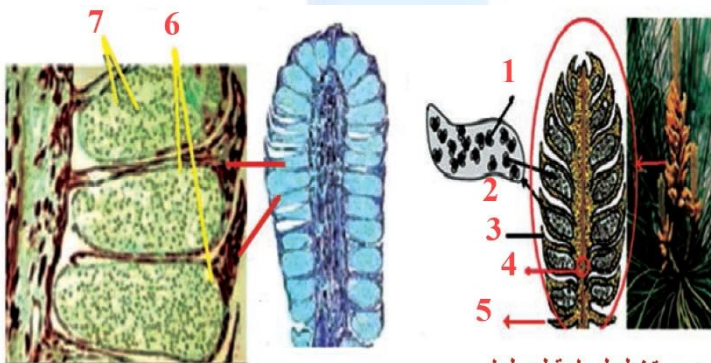

مقطع طولي في المخروط المذكر

رسم تخطيطي لمقطع طولي لمخروط مذكر





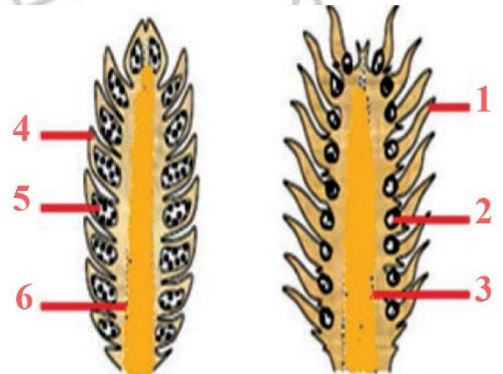

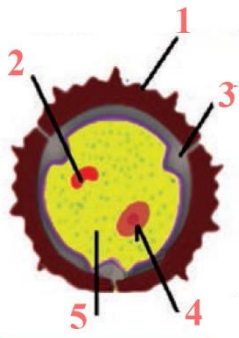

حبة طلع ناضجة 1n



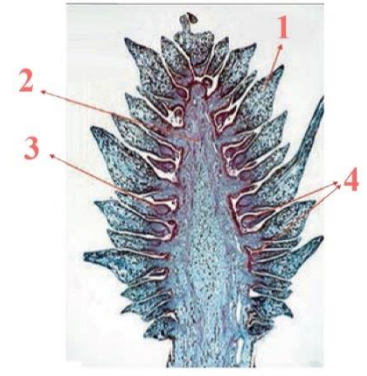

مقطع طولى في مخروط مونث فتي لدى الصنوبر

مكتب وصاله
0944943481